

89-20-51
15-07-08



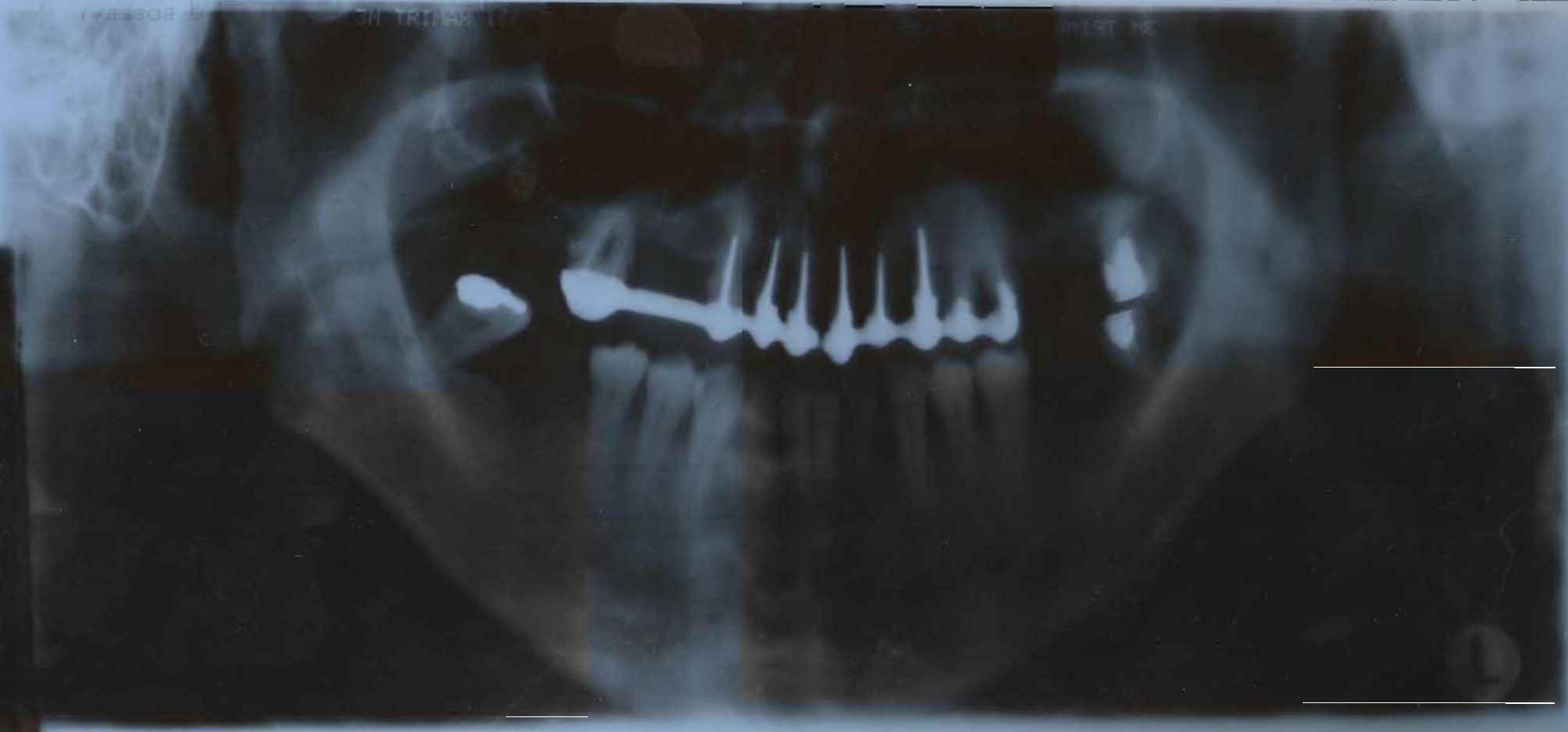

u

**AZIENDA OSPEDALIERA DI PERUGIA
UNIVERSITA' DEGLI STUDI DI PERUGIA**

Direttore: Prof. LUCIANO LUPATTELLI

POLICLINICO MONTELUCE

Struttura Complessa di Radiologia Diagnostica ed Interventistica

Provenienza **Esterno -**

Data Esame: **15/02/2008**

Data Referto: **19/02/2008**

Cod. Paz **114123**

Richiesta n° **80229315**

Nome **SANTOPAULO LUIGI**

Residente in

Nato/a

Motivo Esame

Esami **ORTOPANORAMICA (1 pr.)**

Referto

L'esame radiologico delle arcate alveolo dentarie ha messo in evidenza manifestazioni diffuse di malattia paradontale di marcata entità caratterizzata da disomogeneo riassorbimento dei bordi ossi alveolari e presenza di tasche a carico di numerosi elementi dentari, ad estensione apicale e con segni di flogosi circostante a carico dell'unico elemento molare superiore a destra, pilastro di restauro protesico dell'unico elemento molare superiore a sinistra, già trattato.

Rarefazione ossea periapicoradicolare degli elementi frontali superiori bilateralmente, tutti trattati con terapia canalare e pilastri di restauro protesico.

Irregolarità del bordo osseo alveolare in regione molare inferiore a destra in esiti di estrazione relativamente recente, verosimilmente complicata da flogosi post-estrattiva.

Referto vidimato elettronicamente da: Dott.ssa Sara Riccioni il 19/02/2008 alle ore 10:58

Il Medico Esecutore:

il Medico Refertatore:

Dott.ssa Sara Riccioni

T. S. R. M.:

La Monica Egidio